Akutes Winkelblockglaukom in der Notaufnahme



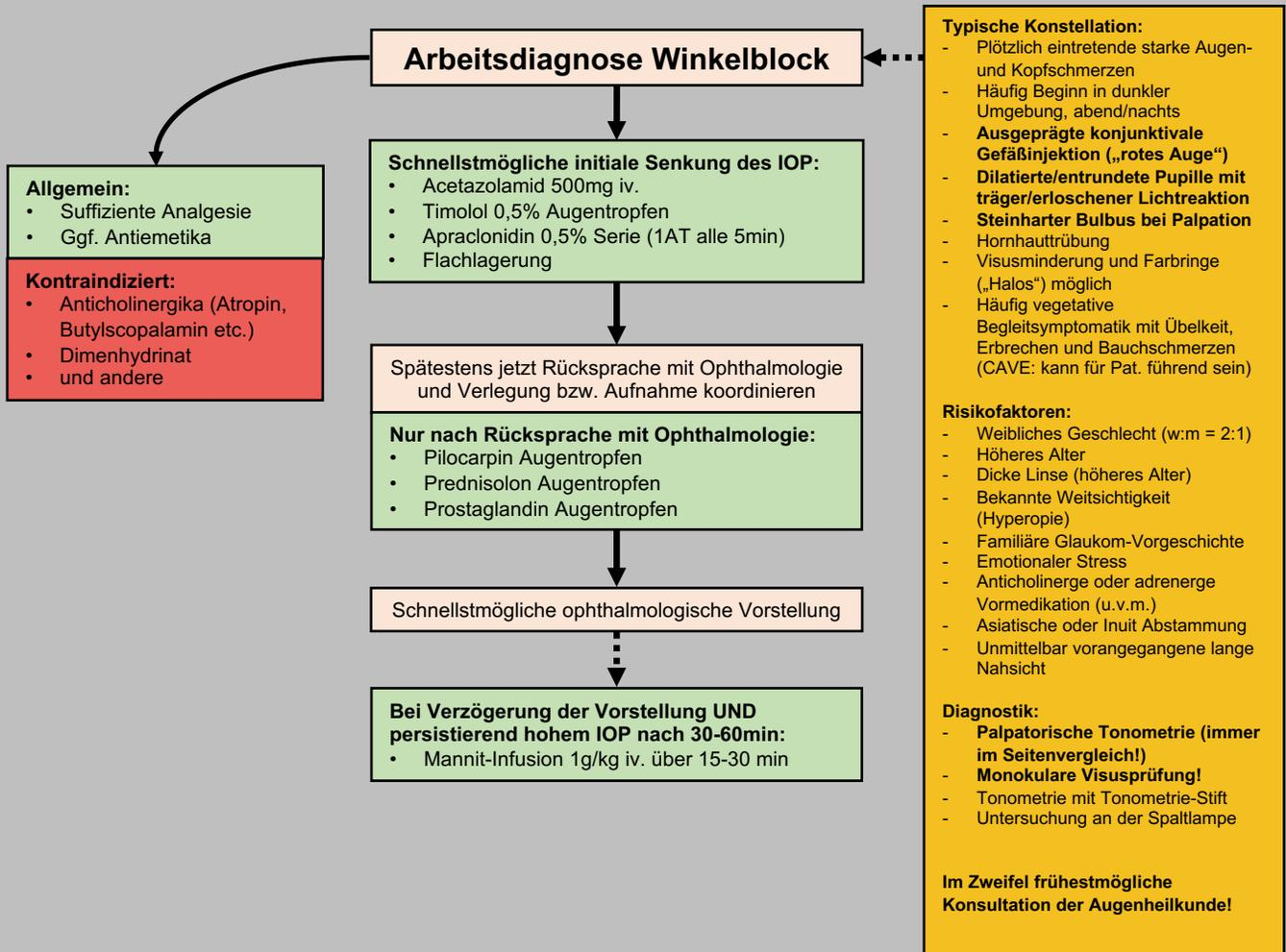

Andere Differentialdiagnosen des einseitig geröteten und schmerzhaften Auges:
Hornhautabschürfung / Konjunktivitis / Subkonjunktivale Blutung / Iritis / Episkleritis / Infektiöse Keratitis / Trauma